□于潇潇

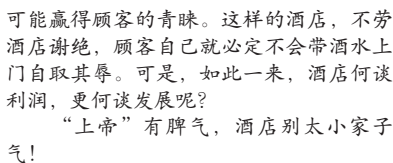

[illegible]

增值是合理的,可消费是无辜的。在这场“增值”和“反增值”的较量中,口号变成了叹息,肯定变成了怀疑。

酒店中酒水消费是可选项项目,一定程度上具有附属性。酒店已在饭菜消费获得很大的利润空间,就不应该再在酒水销售中谋求暴利。况且,酒店酒水的利润透明度不够,

☐董惠

基利的影子让许多消费者在是否购买酒店提供的酒水的问题上疑虑重重。

酒店为了贪图自身利益的最大化，霸王硬上弓，不少消费者只能被迫忍让，深受其害。但作为买卖双方，酒店与消费者应是对等关系，做消费者的何其无辜，又凭啥就得惯着商家？现在都说是消费者“当家作主”，我们应该主动维权，敢于对“酒店潜规则”说不。消费者不是基督徒，犯不着人家打你的左脸，还忙不迭地把右脸也伸过去。

去酒店自带酒水？那酒店就不用赚钱了。饭店也需要盈利，酒水是其盈利的重要方面，并且和饭菜是一体的，这就好像你去买鞋子，总不能自带鞋带然后要求鞋子打折吧？

退一万步讲，法律还讲个先例问题，那么假如现在允许消费者自带酒水了，下一次是否就可以要求凉菜自带？甚至到最后干脆自己炒菜带过去了？

吃饭有可能吃坏肚子，喝酒有可能喝坏肚子，酒店的酒水，那酒店负责，如果

□张浩

自带酒水，吃完饭后出现食物中毒的情况，那么是你自己带的酒水问题还是酒店的饭菜有问题呢？

到大饭店包间吃饭，服务员都要负责端茶倒酒的。如果自己带酒水，那么服务员该不该倒你自己带来的酒呢？如果又要自己带酒水又要服务员跟上服务，是不是有些片面强调自己的权利忽视了工作人员的权利？既然“入乡”，就应该“随俗”，到酒店去就该消费酒店的酒水。

消费者的确无辜，可是将心比心，咱也得给饭店留口饭吃不是？



◎ 策划 王桂华 部长林 采写 本报记者高

未婚的妙龄女性骨折了，手术后不仅痊愈，而且医生贴心地为她消除了“疤痕跟挛”的担忧；术后感染，多年不良于行的患者，经过专家的精准判断和妙手整复，终于又可以重新下地，感受行走的快乐……潍坊市中国医院创伤骨科主任赵轶哲告诉记者，手术不仅是解决病人的痛苦，更要创造病人的幸福，这不仅仅是对下一台手术认真负责的态度，更是他们孜孜以求，不断探索新技术的动力来源。

奎文区的王小姐今年 26

奎文区的王小姐今年 28 岁，是一家外贸公司的白领。在不久前的一次出游中，她一脚越空，重重摔在石阶上，当即就不能动弹了，疼痛难忍的王小姐当即被送往附近医院。可医生诊断结果把她吓住了——胫骨骨折，医生建议尽快手术。

一听需要手术，王小姐马上一口否决，除了对手术的恐惧，王小姐更有另一条顾虑——如果身上多一条好几公分长的疤痕，又红又肿，像一条蜈蚣一样“爬”在身上，那是多恐怖的一件事啊，自己可是还没结婚呢！王小姐一家四处打听，希望有更好的治愈其粉碎性骨折的良方，可咨询之后，多家医院的答复都是：“只能开刀。”

史和要求后,决定为其施行微创钢板内固定手术。手术一周,王小姐腿部只留下几处面积不大、微乎其微的疤痕,这可把王小姐高兴坏了。

赵主任说,王小姐胫骨骨折,对其进行骨折复位时就要求医生有丰富的手法复位经验,此外,进行钢板内固定时,几处小切口部位的选择也要求医生有准确定位的经验,将钢板通过小切口准确地植入并固定在断骨处,由于整个手术过程无法直视,全靠医生的经验和手感,因而有相当的技术难度。

与传统开刀治疗方法相比,微创钢板内固定手术创伤小,疗程短,恢复快,只需选点开1-2公分的小切口,大大减少了骨折周围血管的破坏和肢体组织的损伤,而且不需要剥离骨膜(骨膜上有许多营养骨骼的毛细血管网),血流营养供应破坏小,这样可以加快骨折的生长,降低骨折不愈合的几率,由于切口小,感染率低,伤口愈合快,也不会影响病人肢体的美观。

赵主任说,潍坊市中医院创伤骨科在粉碎性骨折治疗中,成功解决了微创的难题,这也为许多害怕开刀,担心术后“毁容”的患者解除了后顾之忧。

创伤骨科主任赵铭说:任何一台手术,最怕的就是感染,骨科手术尤其是这样,“骨

创伤骨科为患者实施腰椎后路减压复位内固定手术

髓炎就是这么造成的,手术感染影响了骨头的生长,有的患者甚至几年、十几年骨头不能愈合。”潍坊市中医院创伤骨科一年进行的手术数不胜数,而感染情况微乎其微,甚至有许多久伤不愈,被骨髓炎折磨了好几年的患者,都从中医院创伤骨科成功痊愈。

家住安丘的吴女士已经好几年“不良于行”了,罪魁祸首就是四年前的一场事故,在那次事故中,吴女士腿部骨折,当时送往医院做紧急救治,医生为吴女士进行了手术,内置物(钢板)放置得很顺利,看起来,当时的那场手术进行的还算成功,可是吴女士的烦恼就是从那时候开始的,手术完成了,吴女士回家了,可是眼巴巴盼着术后康复的她,万万没想到,自己的骨头和创口迟迟不能愈合,中间吴女士不停地反复用药,去医院复查治疗,但是四年多过去了,吴女士的骨头还是没能长

成，医生断定吴女士感染了骨髓炎，但是不管怎么“拨乱反正”，治疗仍是一筹莫展。吴女士绝望地想，后半辈子不会就这么着了吧？

后来，吴女士的家人打听到了潍坊中医院，并把她转到了该院的创伤骨科，经过检查，主任赵铭断定吴女士的确感染了骨髓炎，才导致骨头迟迟不能生长，赵主任果断地做了“全部打开，重新清创”的治疗方案。

赵主任为吴女士做了二次手术，重新清理了创口并清除了失活组织，对受伤部位骨腔也进行了干净彻底的引流。由于吴女士多年伤病，身体机能下降得非常厉害，免疫能力和自我恢复能力早已经“千疮百孔”，赵主任根据潍坊市中医院特有的优势，为吴女士制定了“中西医结合”、“中医固本培元，西药辅助治疗”的康复方案。

清创进行的很成功，再加

上中區中药全程“扶助正气”，增强身体机能，吴女士康复得很快，三个月后，吴女士下地了，她怎么也不敢想象，四年多没有解决的“心病”，在潍坊市中医院创伤骨科彻底终结，吴女士激动地连声道谢，直说中医院治疗有保障。

赵主任说，骨科非常注重细节，例如，手术前期对患者身体情况的综合检测，病人的情况达不到要求或者不稳定，坚决不做手术；手术的规程要严格要求，清创彻底，引流干净，以及术后的抗生素辅助治疗等等，都有严格规范的要求，这些要求是保证手术成功和安全的关键。

对赵轶来说,一个优秀的骨科医生不仅仅能完美地解决病人的痛苦,更要最大限度地替他们创造幸福,幸福的来源是什么?就是技术的进步。

赵主任说,创伤骨科目前面临的课题,就是怎么样解决



创伤骨科赵铭主任带领医护人员为老干部进行术后查房

手术中内置物(钢板)的遮挡效应问题,“手术要放钢板,只要是放钢板就一定会产生遮挡效应,也就是影响骨骼的重新生长,”赵锐说,遮挡效应虽然与内置物放置是否合理有关,但这种效应是钢板“天生”就有的,无论如何也避免不了的,这就需要探讨怎么把这种效应降低到最小的程度。

“尤其是粉碎性骨折,更是如此。”赵主任介绍说,钢板的存在,“遮挡”了骨骼的重新生长,这就是为什么许多患者经历过手术之后,恢复较慢甚至不恢复的原因,“我们现在就是在研究,怎么把这种情况降低到最小。”

赵铭告诉笔者,目前潍坊市中医院创伤骨科联合了潍坊医学院相关专家,正在研究这一课题。“现在我们已经找到了一些思路和想法,而且已经开始试验,先从山羊的身上进行试验,如果成功了就进一步探索。”赵铭说,他希望试验成功,那么以后的患者就能享受到更好、更有效的治疗了。

(本报记者)

公告
2008年9月20日在高密市阚家
羊店村捡拾一名弃婴(女)。其主要
特征:身体偏瘦、体重3000克、内有奶
袋、现金伍拾元,请孩子的亲生父
母或其他监护人持有效证件于2011
年2月16日前到我处认领。60日内无
人认领者,将被依法安置。

特此公告

高密市民政局
2010年12月16日

公告
2010年4月10日在高密市开发
家响砸居委会拾得一弃婴(男)
主要特征:用一床红棉被包裹,打开
出生在孩子胸前发现有一张信纸写
出生年月日(2010年9月18日出
请孩子的亲生父母或其他监护人
有效证件于2011年2月16日前到
处认领。60日内无人认领者,将被
法安置。

特此公告

高密市民政局
2010年12月16日

公告

2009年8月8日在高密市密水街
农丰居委会拾获一名弃婴(男)。其主
持征:用小花被包着,内有现金200
元及孩子的出生年月日,请孩子的亲
父母或其他监护人持有效证件于
2009年2月14日前到我处认领。60日
无人认领者,将被依法安置。

特此公告

高密市民政局
2019年12月14日

寻找弃婴(弃儿)生父母公告

2008年08月28日,早晨3:30左右,在寿光市营里镇北岔河村捡拾男性弃婴一名,出生日期2008年08月28日,身体健康。



请孩子的亲生父母或其他监护人持有效证件与寿光市民政局联系,联系电话 0536-5253002,联系地址寿光市海路 389 号。即日起 60 日内无人认领,孩子将被依法安置。

寿光市民政局
2010 年 12 月 16 日

注:请业务双方妥善检
好对方的有效证件,本版
告不作为承担法律责任
依据。