

多元化布局成型 恒大更名“中国恒大集团”

据悉,6月16日,恒大地产(HK.3333)发布公告“中国恒大集团”成为恒大新名称。由于近年来公司业务变得多元化,已布局包括地产、金融、互联网、文化旅游、健康、农牧等在内的多个产业,尽管地产仍然为核心主业,但新名将可更好地反映公司多元化业务发展战略及公司身份。

6月16日,恒大地产(HK.3333)发布公告,公司名称由“恒大地产集团有限公司”变更为“中国恒大集团”。近年来,恒大坚持多元化发展战略,先后在地产、金融、互联网、文化旅游等多行业全面发展,现如今,旗下多个新产业已在各自行业中占据领跑地位,有业内人士表示,“恒大更名以反映产业综合性的举动早有预期,新名将更好地体现公司多产业的综合实力。”

据相关资料显示,恒大在

全国180多个城市拥有项目500多个,2015年销售额2013.4亿,销售面积2551.2万平方米;2016年前五月,销售额1104.4亿,销售面积1241.2万平方米。去年4月,恒大面向全国174个城市首推“无理由退房”,更是为置业者大派“定心丸”。一年来,退房率仅为0.91%,这充分说明了恒大产品的高品质与高性价比是恒大实施无理由退房的底气所在。

此外,2015年,恒大正式进军互联网产业,并完成“互

联网+”金融平台及综合社区服务平台的建设。2015年11月,恒大收购中新大东方人寿后更名而成的“恒大人寿”,一个月实现规模保费超130亿,其次,总投资1600亿打造的海南海花岛项目,在销售额、销售面积和认筹人数方面均创下了三大世界纪录,互联网方面,于今年3月份上线的互联网金融平台“恒大金服”,上市即被追捧,现如今,恒大金服已成为当下最活跃的互联网金融平台之一,恒大健康与恒腾网络等也都在各自行业中

占据重要市场地位,发展迅速。对此,专家分析认为,恒大旗下多个新产业已经占据行业龙头,在新格局的背景下,单一产业的旧称已经难以适应。

券商机构认为,恒大更名不仅进一步明晰了业务范围和定位,也有助于增强上市公司投资价值辨识度,利于市值空间的打开。以三泰、谷歌等为例,三泰电子在更名“三泰控股”20天中,股价大涨102%;Google更名Alphabet后,当日股价上扬5.8%。上市企业更名后,投资价值或将凸显,更受

投资者的青睐。

事实上,多数全球知名的企业集团均采取了多元化发展模式,美国通用、韩国三星均在此模式下不断扩大国际影响力。

业内人士表示,“多元化几乎是所有跨国大企业的必经之路,目前恒大的地产主业发展十分迅猛,金融、互联网等多元产业也都蕴含巨大市场潜力,这些产业之间协同性强,多元联动,能形成1+1大于2的效果,前景十分广阔。”

记者 刘文倩

9名医生抽钢筋,用时五六分钟 被钢筋穿身男子目前生命体征稳定

16日上午11点,在齐鲁医院急诊外科ICU病房内,因钢筋贯穿全身经历了五个多小时手术的张伟(化名)正躺在病床上,头部、颈部、胸腔、腹部等全身多个部位插满了引流软管,呼吸要依赖呼吸机。医护人员检查的时候会轻轻喊他名字,张伟就会睁开眼睛看一下。“为了让病人有比较好的身体内环境帮助恢复,现在处于强镇静和强镇痛状态。”张伟的主治医生齐鲁医院急诊外科主任桑锡光告诉记者,目前张伟的生命体征比较稳定。

本报记者 陈晓丽

钢筋被一公分一公分 挪出患者身体

14日下午4点左右,山东大学齐鲁医院急诊外科主任桑锡光接到了伤者在转运途中的电话。这是多年来桑锡光即将救治的第三例贯通伤患者,也是他碰到的最严重的一例,“以前有过穿透头部这种类型的贯通伤,但是这次贯通长度最长,涉及脏器最多。”

在张伟被转运到医院的途中,以桑锡光为首的治疗团队已经开始会诊确定手术方案,“讨论了一遍又一遍,哪里最危险,医生各自负责哪一块,手术时谁先开始。”

在手术过程中,神经外科主任李刚最担心的就是在拔出钢筋的过程中颅脑出血,“这么粗的钢筋,拔出的过程中太容易大出血了,一旦大出血就是致命的,可能一瞬间病人就挺不过来了。”同时,桑锡光也有所担心,“钢筋在头部卡得很紧,要是用力拔可能会有反弹效果,出血也会导致视野模糊。”

经过开胸、开颅、切开气

管、开腹等一系列手术,将重要的神经、血管和脏器充分暴露视野中,将钢筋在体内进行了彻底消毒。“因为钢筋是螺纹的,不小心就会拉伤器官和肠道,要保证视野完全清楚。”

为了密切观察出血情况和保护脏器,一共9位医生参与抽钢筋的过程:头部三个、胸部两个、腹部两个,最下方两个。桑锡光在其他8位团队成员的配合下,几乎是一公分一公分地挪出了钢筋。“看着钢筋从头顶凸起的部分一点点进入颅内,队友们说没出血、可以继续,我就往下转动着抽一点。”单单是取钢筋的过程,就耗时五六分钟。

抗感染是下一步 治疗的关键

16日11点多,齐鲁医院多科室再次组织了联合会诊。“术后几天非常关键。”直到现在李刚的心仍然高悬着,“很担心会发生继发性出血、水肿等。”

呼吸科主任医师曲仪庆,在会诊前去看了病人,“从呼吸的角度来看,这位伤者的状况还算可以。”“这位病人最

庆幸的是心脏和大血管没有直接的损伤,最多是心血管挫裂伤。”心外科主任医师王涛表示。目前张伟的体温为38℃。

在会诊过程中,几乎所有医生一致认为,抗感染是接下来治疗的关键。手术中尽管已经以最大努力进行了清创,但是依然有无法触及的死角。现在只能根据经验判断使用何种抗生素。“病原微生物的感染都可能发生。”感染科主治医师郑峰表示。

“钢筋从颅底穿进、直到从颅盖骨穿出,这种情况下脑积液漏几乎是难以避免。”李刚表示,虽然在手术中已经使用颞肌瓣膜和大网膜瓣对颅底进行了修补,“即使这样,也不敢保证不会出现脑积液漏,脑积液漏会导致颅内的感染。”再加上位于建筑工地的钢筋肯定已经被严重污染过,术后出现颅内感染的风险大大增加。

“现在抗感染药物用得比较足够,调整空间不大。感染通常在伤后48-72小时后才达到高峰,PAT达到2.0后发生感染型休克、重症感染的几率比较大。在足量应用抗菌药物的同时,要密切观察PAT指标。”郑峰说道。



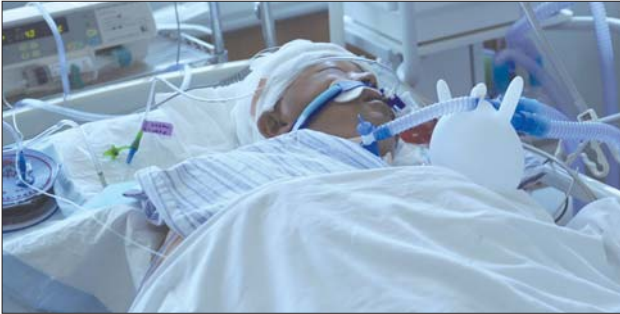

病人尚未脱离危险。本报记者 戴伟 摄

延伸阅读

麻醉科医生还原手术过程

作为此次抢救过程的参与者,齐鲁医院麻醉科医生黄珊珊在微信公众号“丁香头条”上分享了自己的抢救经历。以下是黄珊珊医生的回忆。

14日18点30分,患者进入手术室,保障供氧的前提下,予以适度镇痛,根据血气分析结果进行输血、输液,纠正酸碱、电解质紊乱;予以血液/液体加温,使用保温毯,以防止低体温的发生。

18点50分,紧急建立气道的工具准备妥当后,由耳鼻喉科医生开始局麻气管切开,成功插入内径为7.0mm的钢丝加强气管导管。立即连接麻醉机并静注少量芬太尼、肌肉松弛剂和吸入少量七氟烷全身麻醉诱导。

其间,最担心的是心外科医师开胸劈胸骨的时候不会因为锯子的摆动导致钢筋的位置变化进而使心脏和大血管受到二次损伤,如果那样,病人连抢救的机会都没有了。直到彻底取出钢筋,我们才松了一口气。手术进行了一半,而我们的保驾护航工作依然没有结束。

15日凌晨1点,手术结束,更换气管导管为气管套管,人工呼吸下护送至急诊外科监护室,进行呼吸机控制通气,患者生命体征平稳。这时,一直悬着的心才放下。

整个手术过程,全体医护人员一直处于高度戒备状态,并做好各种应急准备。最终有惊无险,手术成功完成。

据微信公众号“丁香头条”

夏季危化品安全生产应该注意什么？

夏季是一年中最高的季节,地面温度可高达32℃~42℃。炎热的气候条件对危险化学品的安全储存威胁很大。危险化学品火灾也多发生在炎热的夏季。夏季防止危险化学

品事故,关键是要防热降温。

一要加强直接作业环节的管理,尤其要加强对动火作业、受限空间作业等特殊作业的管理,坚决杜绝“三违”行为。

二要做好生产装置、设备和安全设施的防雷、防火防爆、防汛、防高温工作,确保设施设备完好和正常运行,防止高温天气和台风暴雨等自然灾害引发生产安全事故。



本报记者 张玉岩
主办:山东省安全生产监督管理局
发现身边有安全隐患拨打12350举报

