

6岁娃吃棒棒糖竟连棍吞下

导致肠道穿孔情况危急,经医生紧急施救转危为安

本报聊城3月19日讯(记者 王尚磊 通讯员 王景壮) 3月19日,在东昌府人民医院,6岁的小雨正在接受观察治疗。就在几天前,小雨因一根棒棒糖果棍紧急住进了医院。

3月16日下午,小雨在父母的带领下匆忙来到东昌府人民医院海源院区就诊。经父母叙述,小雨中午开始突然感到肚脐周围有阵发性疼痛,并慢慢加重,接诊大夫初步诊断后,建议进行腹部CT检查,经检查发现小雨右腹部结肠内有一棍状异物,此时,患儿体温已升至38.7℃,腹肌紧张,已有肠道穿孔腹膜炎的症状。

情况危急!医院紧急为小雨开启就医绿色通道,仅一个多小时便完成入院办理、术前检查及术前准备,医院综合外科主任魏汝玉结合患儿情况向其父母充分告知病情,经过45分钟的紧急手术,成功取出长约6.5厘米的异物,患儿转危为安!经辨认,这个棍状异物为常见的棒棒糖棍,经询问小雨,这根棒棒糖棍是四天前吃棒棒糖时不小心吞下的。

魏汝玉介绍,家长们一定要注意,如果孩子吸入棒棒糖棍等异物,要及时就诊,越早治疗对孩子危害越小,早期可以通过胃镜

取出,不要抱有侥幸心理,一旦延误治疗,容易造成刺破胃肠道壁,甚至刺伤周围大血管等后果。尤其是6岁以下的小朋友,对于新的事物总是感到好奇,无论是什么东西手一抓住,就往嘴里放,连啃带咬。可是,万一把那些纽扣、硬币、玻璃球等小物品吞食入口,后果不堪设想。这类小东西极易掉进孩子的气管,导致堵塞乃至窒息,以致引起小儿脑缺氧,脑细胞破坏直至死亡。

吞食圆形光滑的小件物体,如水果核、小珠、纽扣时,可观察几天,宝宝如无异常和不适,说明未造成伤害。只要多给宝宝吃些蔬菜、香蕉,几天后一般可以顺利随大便排出。吞食带棱角的东西,如针、别针等,易卡住食管,压迫气管,或刺伤周围大血管,应立即送医院急救。食入鱼刺,不要让孩子大口吞咽米饭、馒头,而应让孩子张开嘴,观察鱼刺的大小和位置,以便及时取出,若鱼刺较大不易取出时,应立即送医院急救。其他,如花生、黄豆、瓜子,这些食物小而圆滑,在孩子进食的过程中,如果嬉笑或者咳嗽时,都容易滑入气管对孩子的身体带来伤害。还有成人药物,孩子误食,对身体机能都会造成很大的影响。



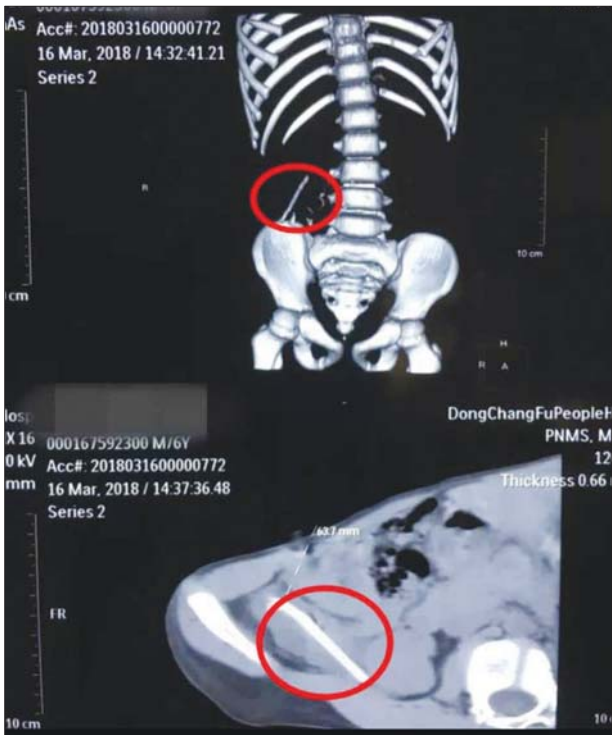

CT显示棒棒糖棍在体内位置。



医生成功取出的棒棒糖棍约6.5厘米。

一辆车上“藏”俩 无证酒后驾驶司机

东阿交警先后将两人查处

本报聊城3月19日讯(记者 李怀磊 通讯员 刘志岭) 14日下午,东阿交警大队在省道324线陈店村附近查处一辆小型面包车,驾驶人郎某涉嫌无证、酒后驾驶,让人不可思议的是,车辆乘车人员耿某竟然趁民警检查郎某之机,突然启动车辆“逃离现场”,后被民警拦截。经检查,耿某居然也是无证、酒后驾驶。

14日下午,东阿交警大队三中队中队长刘士哲带领中队民警在省道324陈店村附近开展交通集中整治行动。15时30分左右,一辆小型面包车驶入民警视野,民警示意其靠边停车接受检查,经酒精检测,驾驶员郎某酒精含量为25.1mg/100ml,属于酒后驾驶,并且郎某并未取得驾驶证。

正在民警对郎某进行检查时,乘车人员耿某突然上车,启动车辆向前方驶去。民警随即并通知前方执勤民警进行拦截,车辆在不远处再次被拦截,经过民警酒精测试,耿某酒精含量为71.1mg/100ml,属于酒后驾驶,且耿某也没有取得驾驶证。大队将对郎某和耿某无证、酒后驾驶处以2000元罚款。

齐鲁银行

QILU BANK

10

周年

十年筑梦远 回首记初心

聊城分行(2008-2018)

热烈庆祝齐鲁银行聊城分行成立10周年

2008-2018 十年筑梦远 回首记初心

齐鲁信用卡

家装分期

◆ 零首付,轻松分,装修不等贷

◆ 零利息,低费率,装修真实惠

◆ 免抵押,免担保,最高50万元,最长分期60期

◆ 绿色通道,快捷服务

◆ 还款灵活,随心选择

齐鲁银行

QILU BANK

DAI YONG MIN

8258 8038 8866

DAI YONG MIN

8258 8038 8866

证券代码 832666

客服热线 4006096588

qlbchina.com

微博@齐鲁银行

1.分行营业部	☎ 2939069	5.临清新华支行	☎ 5021096	9.莘县支行	☎ 2900667
2.东昌府支行	☎ 7077177	6.茌平支行	☎ 2982123	10.东阿支行	☎ 2170196
3.开发区支行	☎ 5089100	7.高唐支行	☎ 2968067	11.冠县支行	☎ 2915003
4.临清支行	☎ 2976507	8.阳谷支行	☎ 2953002	12.冠县红旗支行	☎ 2915020

公众账号

手机银行